Case 4

smear (UST)

33 årig kvinde med ASCUS i 2005,
ingen opfølgning



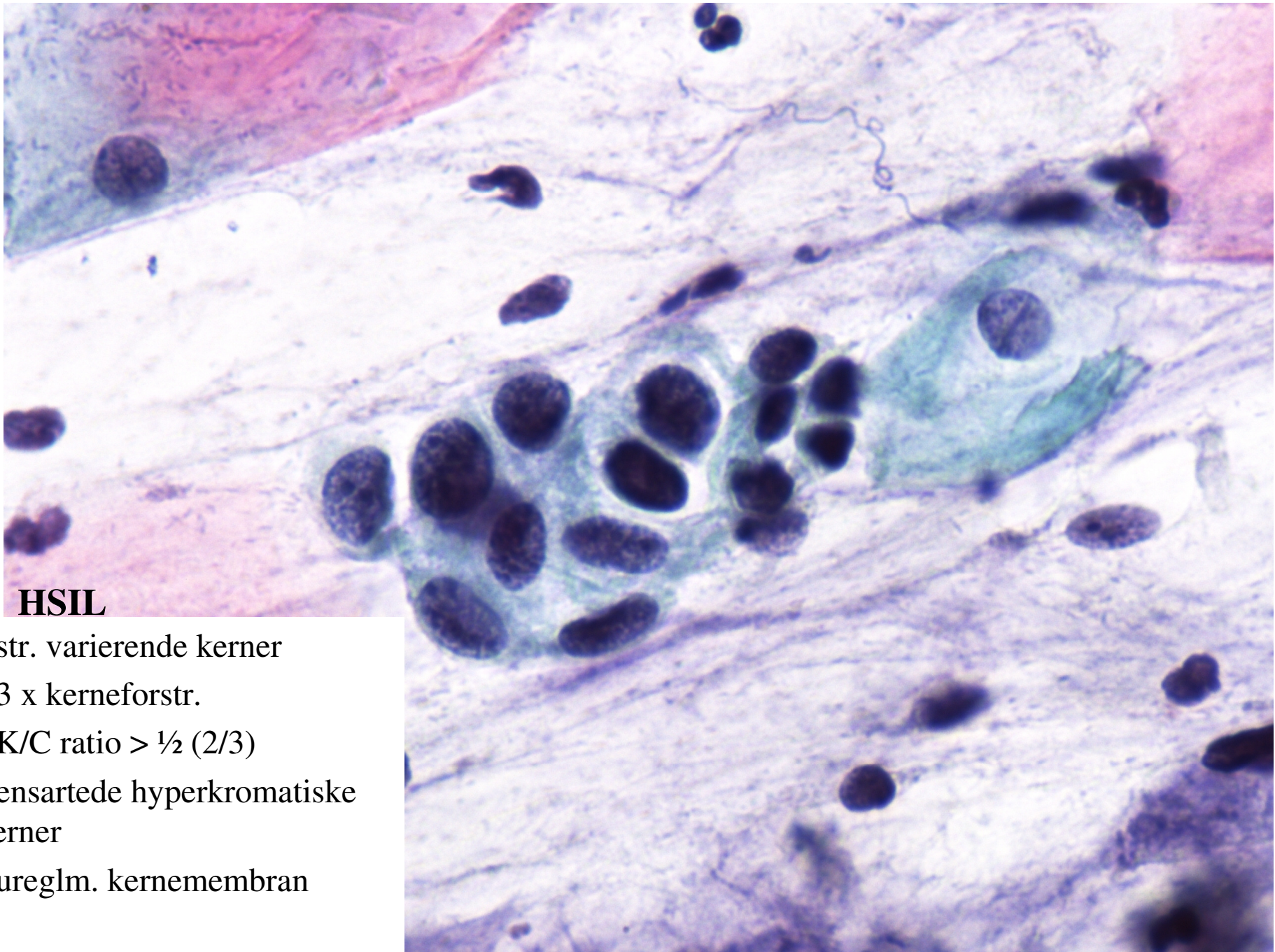

HSIL

- str. varierende kerner
- 3 x kerneforstr.
- K/C ratio $> \frac{1}{2}$ ($\frac{2}{3}$)
- ensartede hyperkromatiske kerner
- ureglm. kernemembran



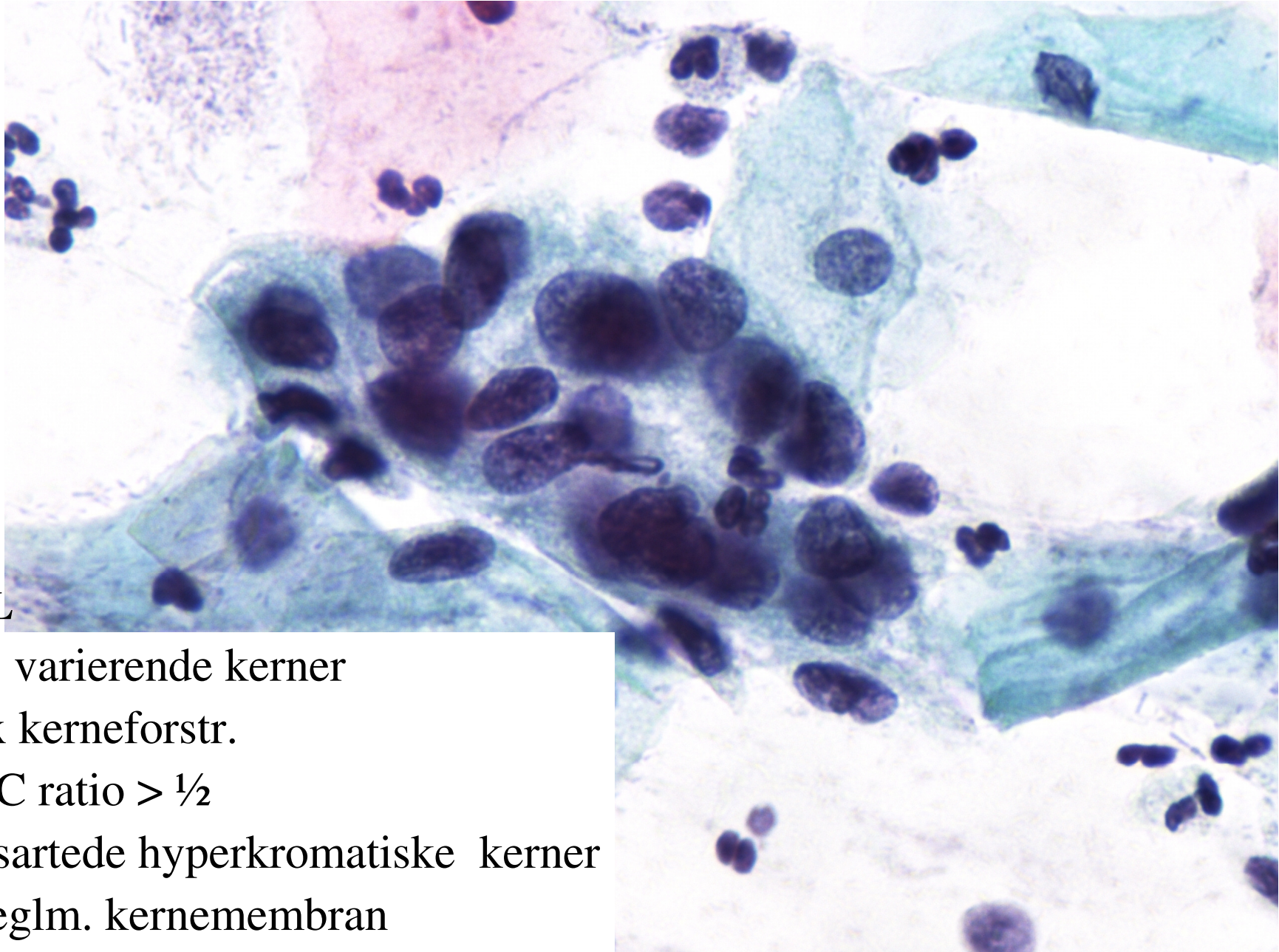

HSIL

- str. varierende kerner
- 3 x kerneforstr.
- K/C ratio $> \frac{1}{2}$
- ensartede hyperkromatiske kerner
- ureglm. kernemembran

Portiobiopsi med svær dysplasi

